MAPEO VENOSO SUPERFICIAL - MIEMBRO INFERIOR IZQUIERDO



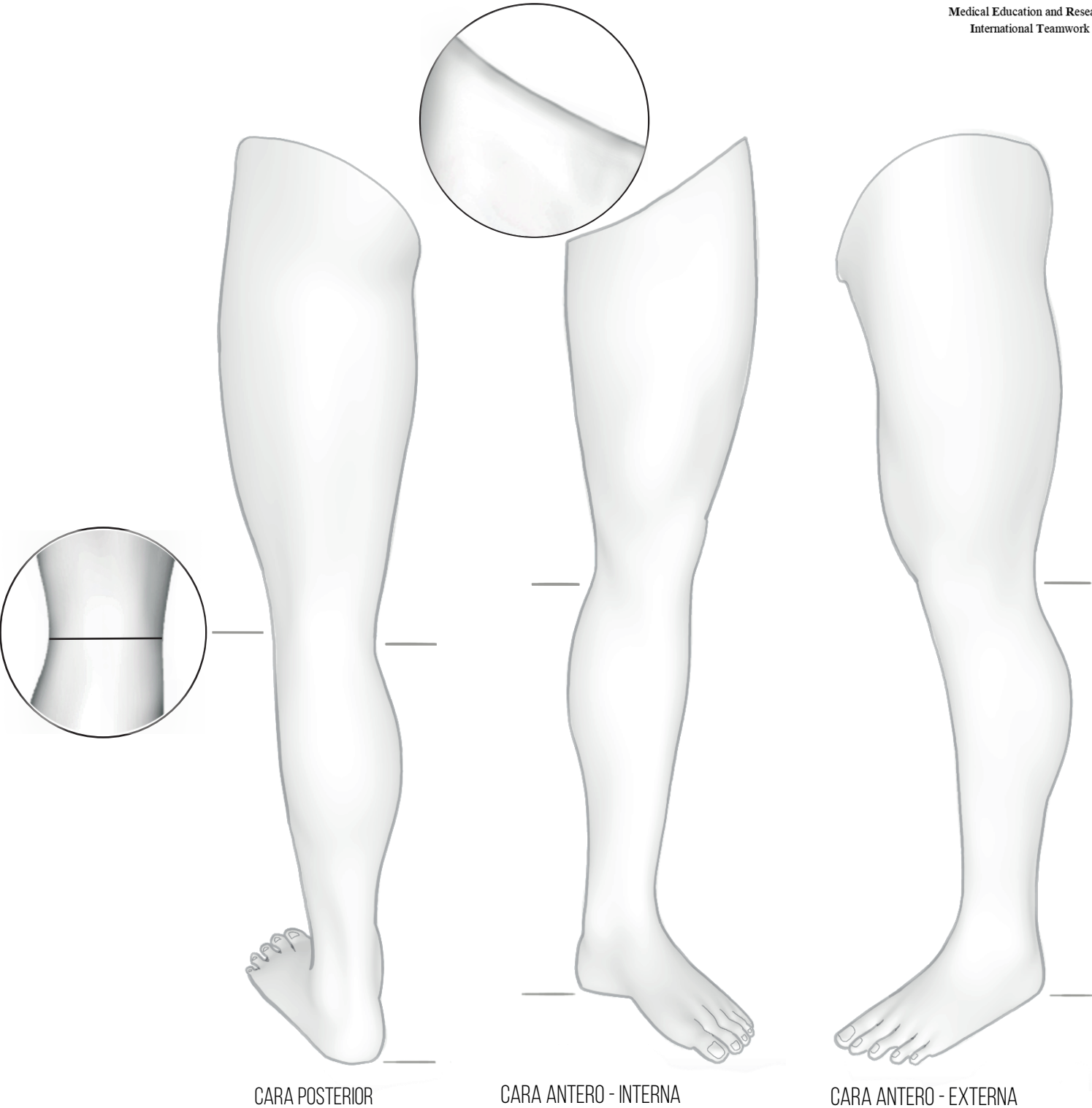

REFERENCIAS	SUFICIENTE (Azul)	INSUFICIENTE (Rojo)	TROMBOSADO (Negro)		
Unión safeno-femoral o safeno-poplitea				   Trayecto venoso hipoplásico (línea discontinua azul)	

Trayecto venoso subfascial				   Trayecto venoso aplásico (línea punteada azul)	

Trayecto venoso epifascial				   Trayecto venoso ablacionado (línea punteada gris)	

Vena perforante				   Cicatriz de safenectomía o crosectomía	

Golfo venoso / trayecto subfascial ondulante				   Otras estructuras no vasculares (lipomas, hernias musculares, Q. de Baker, nervios)	

Trayecto venoso con pared engrosada				 Imagen cuadriculada (úlcer venosa)	

Trayecto venoso con sinequias (post ablación o trombosis)				 Estructura linfoganglionar	